CRISIS AGUDA DE SECUESTRO ESPLÉNICO SECUNDARIA A SARS-COV-2. LA IMPORTANCIA DE UN DIAGNÓSTICO PRECOZ

Varela Alonso D¹, Rey Noriega C¹, Gallego Vázquez S¹, Rubino Galende L¹, Gonzalo Costales P¹, Rumbo Vidal A¹, Álvaro Sardina P¹, García-Plata C¹, Pérez Pacín R¹

¹Pediatría y sus Áreas Específicas, Hospital Universitario Lucus Augusti.

INTRODUCCIÓN



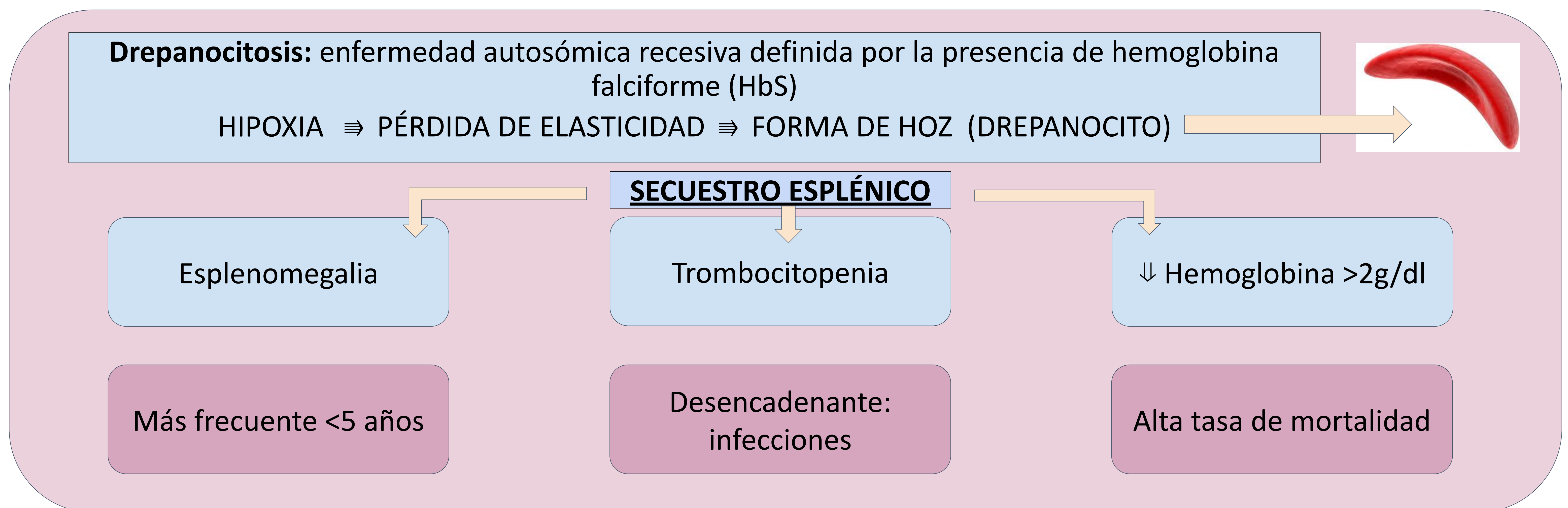

CASO



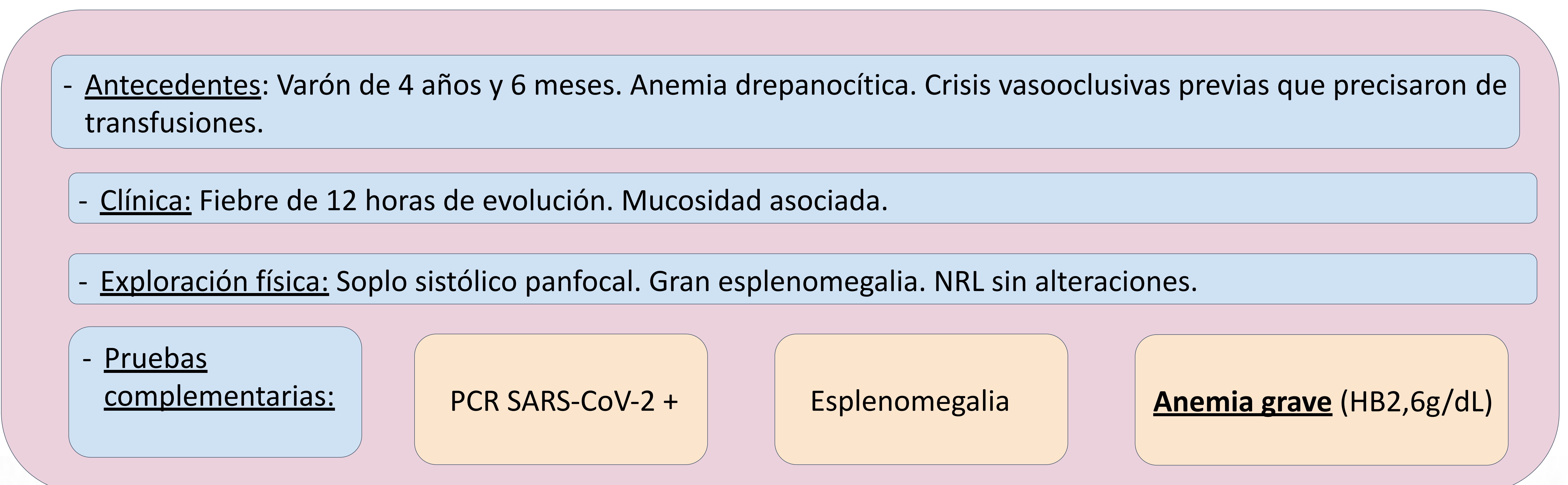

EVOLUCIÓN



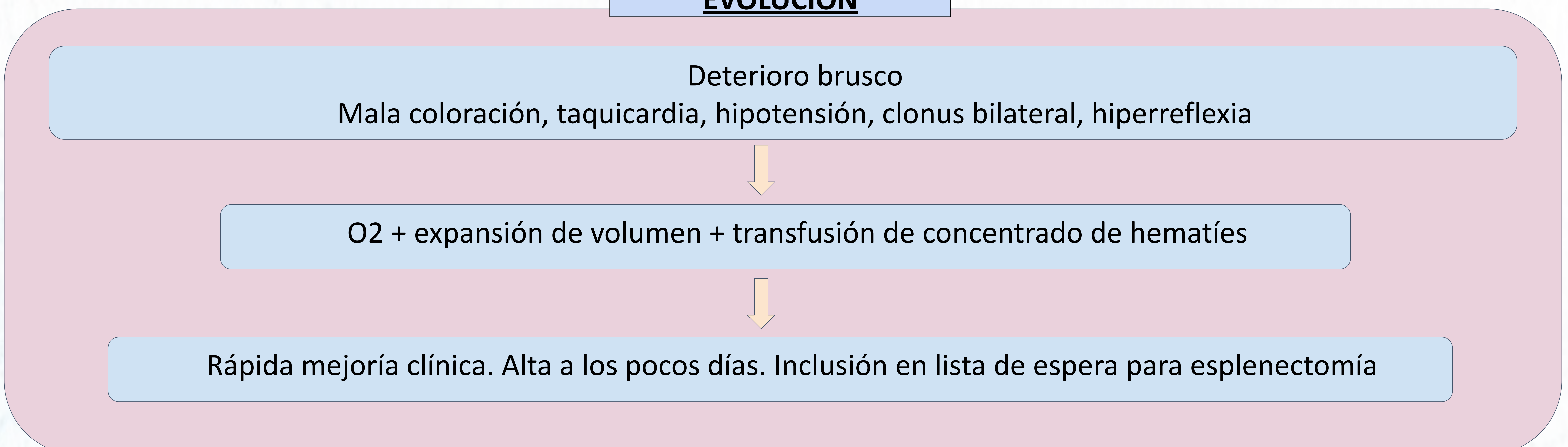

CONCLUSIONES

