

MOVIMIENTOS OCULARES EN EL LACTANTE: UN RETO DIAGNOSTICO

Virginia Saiz Ortega, Leyre Nuin Irujo, María Jesús Martínez González, Ainhoa García Ribes.

INTRODUCCIÓN

Los movimientos oculares paroxísticos en el lactante (**MOP**) son a menudo **un fenómeno transitorio y fisiológico**.

Sin embargo, el cerebelo es uno de los encargados del control ocularmotor y es frecuente encontrar anomalías motoras oculares como signo inicial de disfunción cerebelosa.

Implica un amplio diagnóstico diferencial que supone un reto diagnóstico.

CASOS CLÍNICOS: Estudio descriptivo retrospectivo de una serie de 6 lactantes que debutan con MOP.



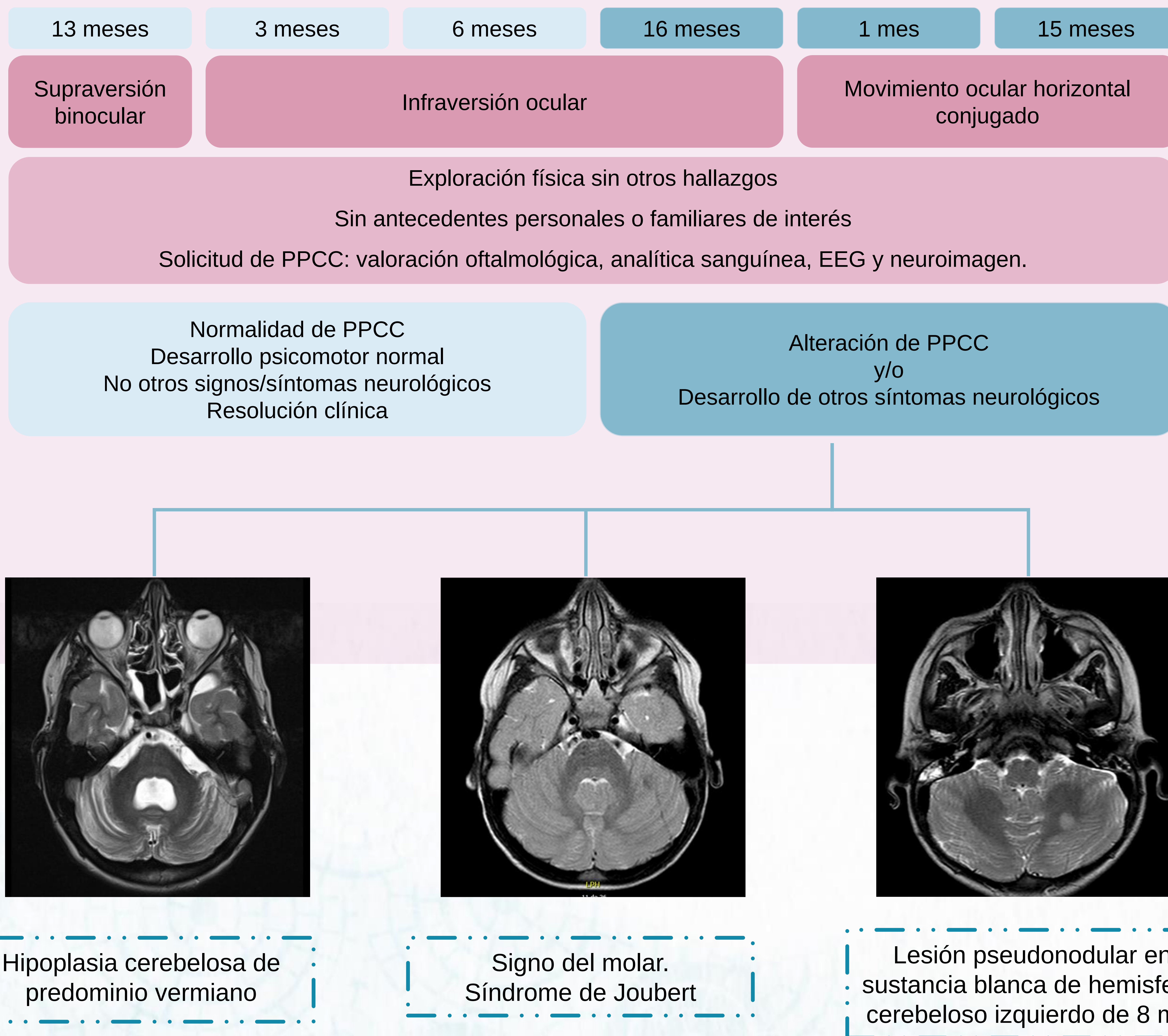

CONCLUSIONES

- En nuestra serie **la semiología del trastorno oculomotor no predijo la evolución**.
- Es **fundamental el seguimiento evolutivo** clínico y radiológico.
- Debemos conocer la implicación del cerebelo e **insistir en la búsqueda de alteraciones** cuando persisten o aparecen nuevos signos.