Parálisis facial persistente como Secuela del Síndrome de Ramsay-Hunt.

A propósito de un caso.

I. Serrano Carreño, N. Berciano Jiménez, A. Molina Ureba. Hospital Universitario Virgen Macarena, Sevilla.

- INTRODUCCIÓN -



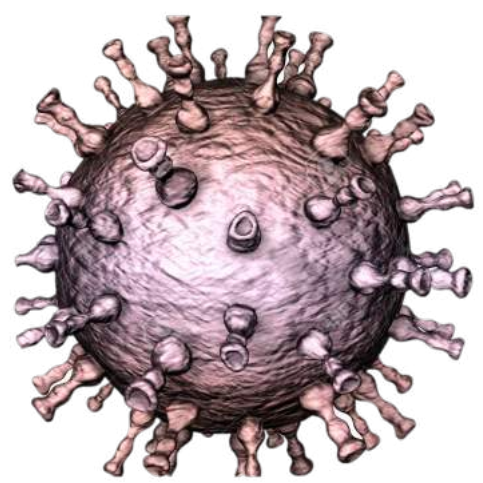

1/1000 de los casos de herpes zóster



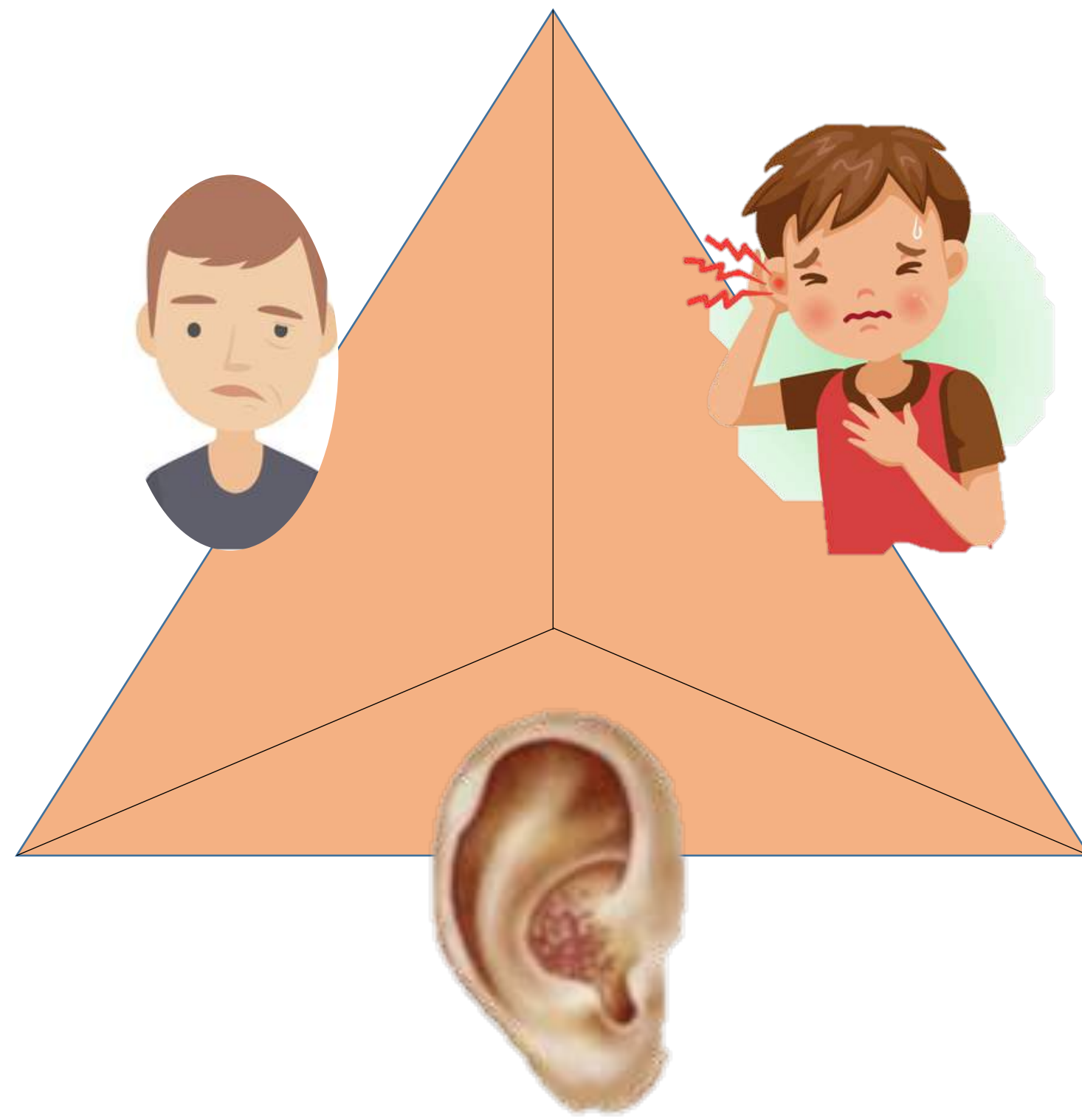

TRÍADA. DIAGNÓSTICO CLÍNICO.



- Peor pronóstico que parálisis idiopática de Bell.
- Mayor porcentaje de secuelas como parálisis facial permanente.

* La parálisis facial de este síndrome en ocasiones precede a las lesiones cutáneas vesiculosas lo que puede conllevar a un retraso en el diagnóstico y peores resultados

- CASO CLÍNICO -



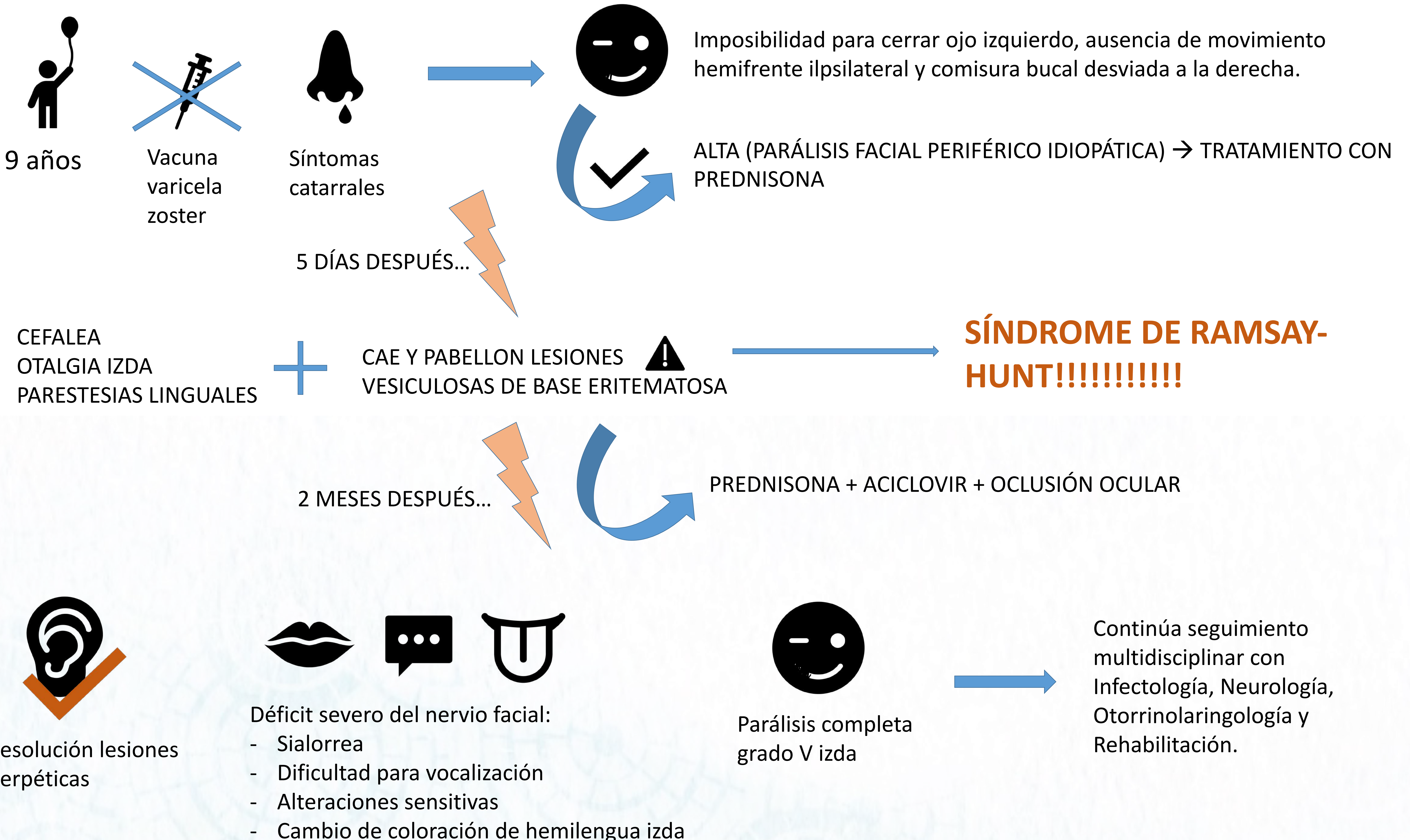

- CONCLUSIONES -

  **SRH** es una enfermedad poco común en Pediatría, puede tener sintomatología severa y ocasionar secuelas causantes de gran morbilidad

  Es importante realizar un adecuado diagnóstico diferencial de forma precoz para iniciar lo antes posible el tratamiento específico de esta enfermedad. Consideramos que la **vacuna anti-varicela** es muy recomendable para disminuir el riesgo de este tipo de complicaciones.